

闪着警灯,夜间抢劫大货司机

章丘警方打掉一刚组成三天的抢劫团伙

本报记者 吴金彪 通讯员 胡迎安 孙微

3名男子驾驶安装警报器的家用轿车,闪着警灯在公路上拦路抢劫货车司机。章丘警方一举打掉了这一组成仅3天的抢劫大货车犯罪团伙。目前3名犯罪嫌疑人被依法刑事拘留。



落网的犯罪嫌疑人。 胡迎安 摄



多名货车司机夜遇拦路抢劫

2010年11月6日晚,淄博高青县花沟镇的李师傅驾驶大货车,沿章丘明刁公路从南往北行驶,临近济青高速立交桥时,被一辆闪着警灯的白色轿车拦停,3名歹徒抢走李师傅200元现金后

迅速逃离现场。

正当章丘市公安局刑警大队民警对此案展开侦查时,警方又接到大货车司机董师傅、郭师傅等人的报警,他们都有类似的遭遇。

类似抢劫案的发生引起

了章丘市公安局的高度重视。他们结合正在开展的打击“两抢一盗”犯罪专项行动,加大了对案发主要路段的巡逻守候力度。同时,对2010年以来的类似案件进行了梳理,对特征

相似的案件做了串并,并对犯罪嫌疑人的作案时间、地点等规律进行了分析研判。在此基础上,立即抽调刑警大队、城关派出所民警组成专案组,对案件进行全面的排查。



两名手持木棍的男子拦住大货车

2010年11月8日凌晨1时许,章丘市公安局城关派出所教导员景军带领民警赵鑫、联防辅助人员刘玉仁、张遵敏执行巡逻过程中,在某路口附近发现了一辆白色

家用轿车闪着警灯斜拦在一辆大货车前,两名手持木棍的男子拦在大货车前同货车司机说着什么。

“有嫌疑!”民警立即驱车上前,白色轿车见状,不顾

还在车下的两名同伙,立即逃窜,两名手持木棍的男子也分头逃窜。“分头抓!”最终民警前后夹击,将其中一名23岁的嫌疑人王某抓获。

经初步审讯,王某对当

晚伙同20岁的孙某、22岁的高某抢劫货车司机的犯罪事实供认不讳。2010年11月10日,刑警大队会同城关派出所民警,根据线索相继将高某、孙某抓获。



劫车团伙组成三天即覆灭

经审查,该三名犯罪嫌疑人交待,自2010年11月6日以来,三人交叉结伙,持菜刀、木棍等作案工具,驾驶安装警报器、警灯的白色吉利牌轿车,在济青高速章

丘立交桥南侧、省道244线绣惠镇境内,以过往大货车司机为目标,抢劫作案十余起,涉案价值2万余元。

原来,孙某是高某的表兄弟,王某是以前和高某在一

块干过活的同事。臭味相投的三个人一拍即合,预谋干起了抢劫大货车司机的勾当。随后由孙某开着自己装有警灯、警报器的白色吉利轿车,拉着高某、王某走上

了这条犯罪道路。“没想到才干了三天,就被公安抓住了!”犯罪嫌疑人说。

目前,该三名犯罪嫌疑人已被公安机关依法刑事拘留。



警方提醒:货车司机应学点防范术

三名犯罪嫌疑人专盯夜间出行的货车司机实施抢劫,原因是夜行的司机身单力薄,还有他们身上往往携带钱财。一旦受害人反抗,他们就采取言语威胁、管制

刀具威逼等手段迫使司机就范。

在此,警方提醒广大货车司机尽量采取以下安全防范措施:一是外出送货时最好不要携带大量现

金和贵重物品,大额交易和消费尽量使用银行卡;二是尽量避开深夜或凌晨开车跑运输;三是要注意方法,和歹徒巧妙周旋,斗智斗勇,切忌逞一时之

勇而导致自己受到不必要的伤害;四是尽量记清歹徒的体貌特征(如发型、身高、脸部、衣着、口音)以及逃跑的方向,并及时向当地警方报案。

7岁吕剧小票友失声 急坏父母

济南耳鼻喉医院为其成功实施微创术 挽救动人声音



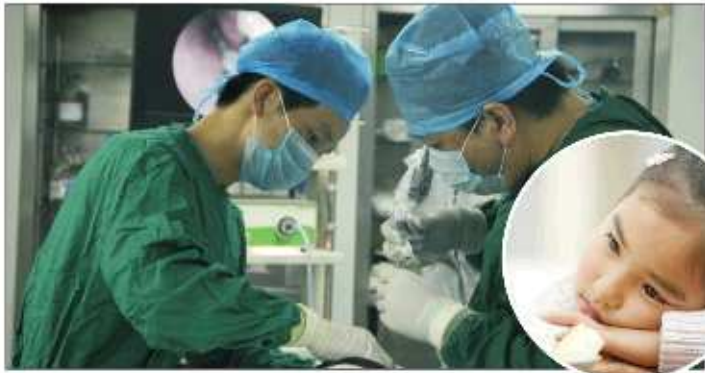

美妙动人的声音是上天赐予我们的礼物。然而声带部位的病变却让它黯然失色。近日,济南耳鼻喉医院成功为一名7岁小票友小梓欣实施电子纤维喉镜下声带息肉消融手术,找回清亮嗓音。小梓欣今后又能站在她喜爱的舞台上。

7岁吕剧小天才,突然哑了

今年7岁的小梓欣,家住历下区文化东路,父母都是吕剧团的演员,受父母的熏陶,小梓欣从小就对吕剧表现出了浓厚的兴趣。3岁就在电视机前模仿演员表演,惟妙惟肖。4岁开始,小梓欣的父母就开始刻意的培养女儿,极好的天赋加上坚持不懈的训练,小梓欣的付出得到了回报,多次获得过省市级奖项,有这样

一个小天才般的女儿,小梓欣的父母都引以为傲。平日既严厉要求,又呵护备至。

一切都看似十分美满顺利,然而谁也想不到意外情况会悄然发生。母亲张女士还清楚的记得,那是11月初的一个周末,小梓欣一早爬起来开始惯常的训练,一边督促的张女士发现女儿状态不佳,几次都没能找到感

觉,几次三番张女士有些生气了,委屈的小梓欣嘟着嘴解释说自己的嗓子不舒服。张女士以为天冷感冒导致嗓子发炎,赶忙找出消炎药给孩子服用,谁知,一连服用了四天,竟有加重的趋势。小梓欣已经失声,说不出话来了,急的直掉眼泪,张女士心急如焚,赶紧带小梓欣去了医院。

四处求医未果,专业医院检查见真相

医生检查后确诊是咽炎,给小梓欣开了些药,叮嘱回家按时服用,张女士也更加用心照料,连续吃了1个多星期,小梓欣的声嘶状况却越来越明显。日常的训练也早已停下。平日伶俐好动的小梓欣,也因为一说话就痛,变得沉默起来。张女士夫妇忧心忡忡,担心女儿的一副好嗓子落下病根。鉴于一旦,不敢拖延的父

母带着小梓欣来到了济南耳鼻喉医院。

武玉萍主任建议小梓欣做内窥镜以及CT检查,喉镜检查中发现小梓欣右侧声带前中三分之一处有半透明、淡黄白色带蒂肿物,随呼吸上下运动,确诊为声带息肉。武主任介绍,声带息肉十分常见,病因与长期发声不当、长期不良刺激或慢性炎症有

很大关系,患病后出现声嘶、声音低沉单调、发音困难,有些患者声带息肉较大,会阻塞声门,造成发生呼吸困难,另外,现在很多医院都是用的视检,或者模拟成像内窥镜检查,像声带息肉这样的微小病变误诊漏诊率是很高的,一定要到专业的耳鼻喉医院进行精确检查。

专家主刀,

纤维喉镜下巧治愈

病情查明了,如今又有一个问题摆在张女士夫妇面前,鉴于小梓欣的病情,主治医生提出手术治疗方案,可是小梓欣才7岁,平时都是呵护备至,如今一下子要动手术开刀,小孩能不能承受?声带会不会受影响?张女士夫妇心里一直七上八下的,就在犹豫不决的时候,武玉萍主任的一番耐心解释打消了他们心中的疑虑,原来济南耳鼻喉医院早已摒弃了传统的开刀、激光疗法,一直以来都是采用最新无痛微创技术,在先进的电子纤维喉镜下,视野清晰,直视病灶,配合美国杰西低温等离子消融术进行治疗,整个手术过程,无需开刀,不损伤正常组织,痛苦小,恢复快,是目前治疗耳鼻喉最完美的技术。

医院组织专家进行会诊,制订了最详尽的手术方案,确保术后小梓欣的声带能恢复到最好的状态,在经过精心准备后,第二天上午,由经验极为丰富的孙锦荣主任为小梓欣实施了电子纤维喉镜下的声带息肉消融术,一个多小时后,手术圆满结束。

在小梓欣被推出手术室的那一刹那,张女士失声痛哭,医生告诉她,小梓欣状态很好,只是需要一段时间的禁声修养,才能达到最好的恢复效果,张女士激动的拉住大夫的手,连声感谢。

专家提醒:

咽喉病变,要高度警惕

经过一周的恢复,小梓欣慢慢能发声了,在病房,小梓欣还经常与母亲表演双簧,母亲唱,小梓欣表演,看着这对心有灵犀的母女,病友们都羡慕不已。

济南耳鼻喉医院武玉萍主任在此提醒大家,咽喉部位疾病不可轻视,如果不及及时治疗,声嘶会逐渐加重,还可能出现痰中带血、颈部淋巴结转移等症状,甚至完全失声,声带息肉在不知不觉中还会有癌变的可能,因此如有不适,一定要及时到专业正规的耳鼻喉医院就诊检查,防止错过最佳治疗时机。

另悉,济南耳鼻喉医院积极引进日本OLYMPUS电子喉镜、德国STORZ内窥镜系统、美国杰西低温等离子消融仪等国际尖端设备,并能实施内窥镜下微创术、术前神经阻断术、低温等离子消融术、耳微创手术、鼓室成型、听力重建以及电子纤维喉镜下声带结节、息肉、囊肿微创术等一系列微创手术形成了区域优势。

◎济南耳鼻喉医院

学生周末专家门诊

持学生证、教师证周六、周日
鼻内窥镜检查免费
微创诊疗援助300元

电话:0531-83178888
官网:www.jnebhh.com