



更多精彩图片见齐鲁晚报拍客网  
<http://zt.qjwb.com.cn/paiker/>  
未经本报许可,严禁转载拍客图片!

# 抓安全

(王艳秀 摄)

时间:2011年5月6日  
地点:某快客车  
器材:三星WB600  
自述:严重超员,站着的乘客使劲抓住行李架。  
点评:希望都想想安全,抓抓安全。  
(拍客奖150元)

欢迎读者登录齐鲁晚报拍客网(<http://zt.qjwb.com.cn/paiker/>),点击《抓安全》进行幽默点评,拍客版将对读者点评择优刊登。



## ▲兜兜“疯”

(陈雷 摄)

时间:2011年5月4日  
地点:高新区  
器材:佳能A1000  
自述:一辆机动三轮竟拉了这么多东西。  
点评:猛牛!  
(拍客奖50元)



## ▲群“厕”群“立”

(郝鑫城 摄)

时间:2011年5月1日  
地点:奥体中心体育场  
器材:佳能7D  
自述:演唱会开始前,女厕、男厕门前两种情形。  
点评:厕所设计一向重男轻女。  
(拍客奖50元)



## 第131期原图 坐“土”不管



快乐奔跑:世上只有妈妈好。  
晴雨稀:一箱娃,哈哈。  
彭淑军:“娃塞”!

## 济南耳鼻喉医院 济南市市级新农合定点医疗机构



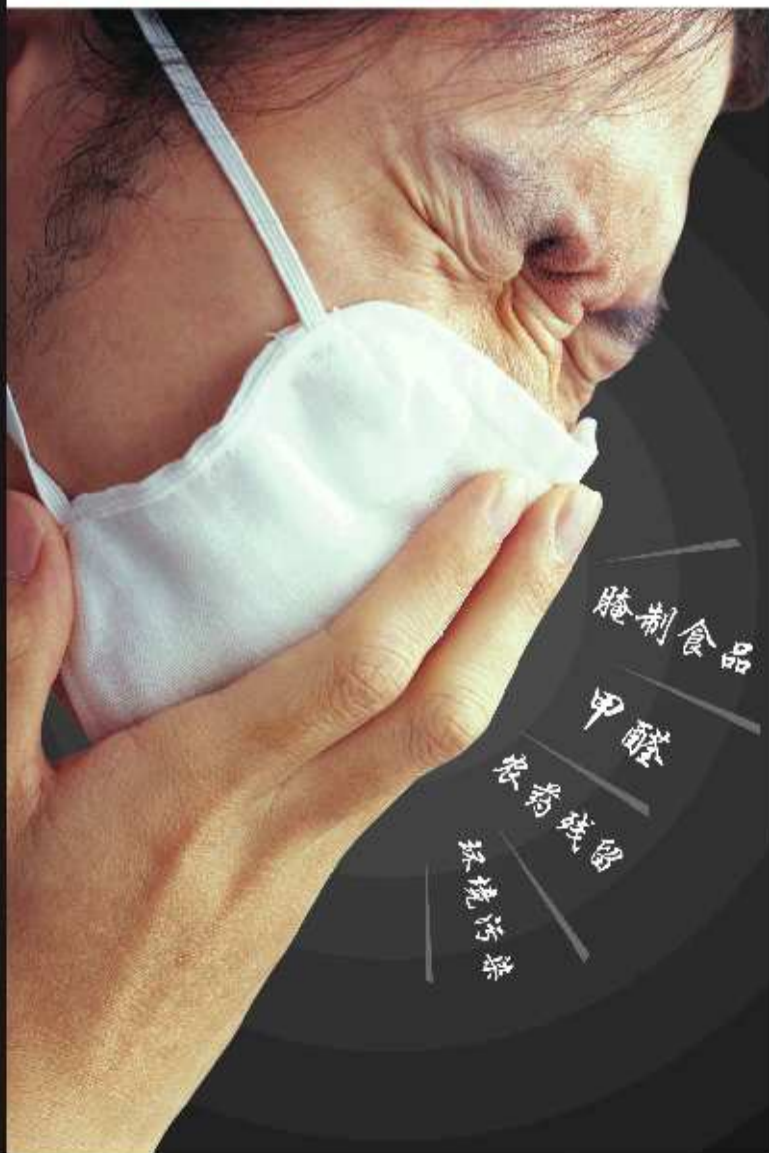

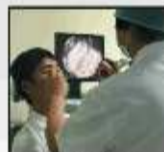

内窥镜检查  
电子纤维喉镜



鼻咽部CT检查



Eb病毒血清学检测

# 鼻咽癌筛查“金标准”

## 全面、科学、有效发现鼻咽癌

据统计,全世界80%的鼻咽癌发生在中国;鼻咽癌因位置较隐蔽,早期常无明显症状,容易被忽视,大部分患者是因发现颈部肿块或其他转移症状后才被确诊,从而失去治疗的最佳时机,因此,警惕鼻咽癌的早期信号,及时发现,及时治疗至关重要。

### 鼻咽癌的早期信号:

- 涕血:表现为鼻涕中带血,或口中回吸痰中带血。
- 鼻塞:大多为单侧鼻塞,当鼻咽肿瘤增大时,可为双侧鼻塞。
- 耳鸣,听力下降:由鼻咽癌新生物堵塞咽鼓管口所致,损伤听力神经。
- 头痛:表现为偏头痛、颅顶枕后或颈项部疼痛。
- 颈部淋巴结肿大:对于经消炎治疗无缩小,甚至持续迅速增大的颈部肿块,尤其是质地较硬、活动度差、多个互相融合成团的无疼痛颈部肿块须高度警惕。
- 视力减退,眼睑下垂:视神经损害、垂体侵犯或动眼神经损害所致。
- 面麻:耳廓前部、颞部、面颊部等皮肤痛觉和触觉减退或消失,感觉异常。

### 鼻咽癌筛查“金标准”

- 内窥镜和电子纤维喉镜检查——直视鼻咽部病变情况,简便、快速、有效。
- CT检查——了解鼻咽腔内肿瘤部位等局部扩展情况,三维立体成像,快速发现病灶。
- Eb病毒血清学检测——敏感度较高、针对性强,准确性高,对早期鼻咽癌的诊断有重大意义。

注:学生周末门诊针对学生,教师而设,周六周日持学生证,教师证身内窥镜检查免费,微创治疗援助300元